KAPAK HASTALIKLARI

Prof.Dr. Emel Bařar

İ.Ü. Cerrahpařa Tıp Fakóltesi, Gz Hastalıkları ABD.



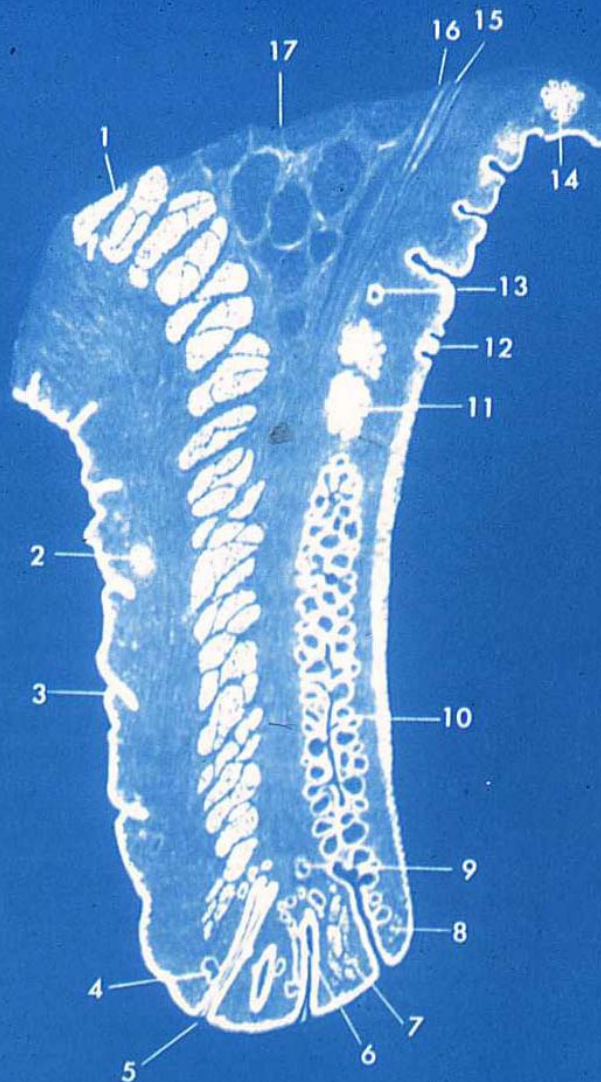

1. Orbicularis muscle
2. Sweat gland
3. Hair follicle
4. Gland of Zeis
5. Cilium
6. Gland of Moll
7. Pars marginalis of orbicularis muscle
8. Pars subtarsalis of orbicularis muscle
9. Inferior arterial arcade
10. Meibomian gland
11. Gland of Wolfring
12. Conjunctival crypts
13. Superior arterial arcade
14. Gland of Krause
15. Müller's muscle
16. Levator palpebrae superioris
17. Fat

Fig. 2-2. Sagittal section through upper eyelid, showing sebaceous and various accessory lacrimal glands.
(From Duke-Elder, W. S.: Text-book of ophthalmology, vol. 5, St. Louis, 1952, The C. V. Mosby Co.)

Blefarit



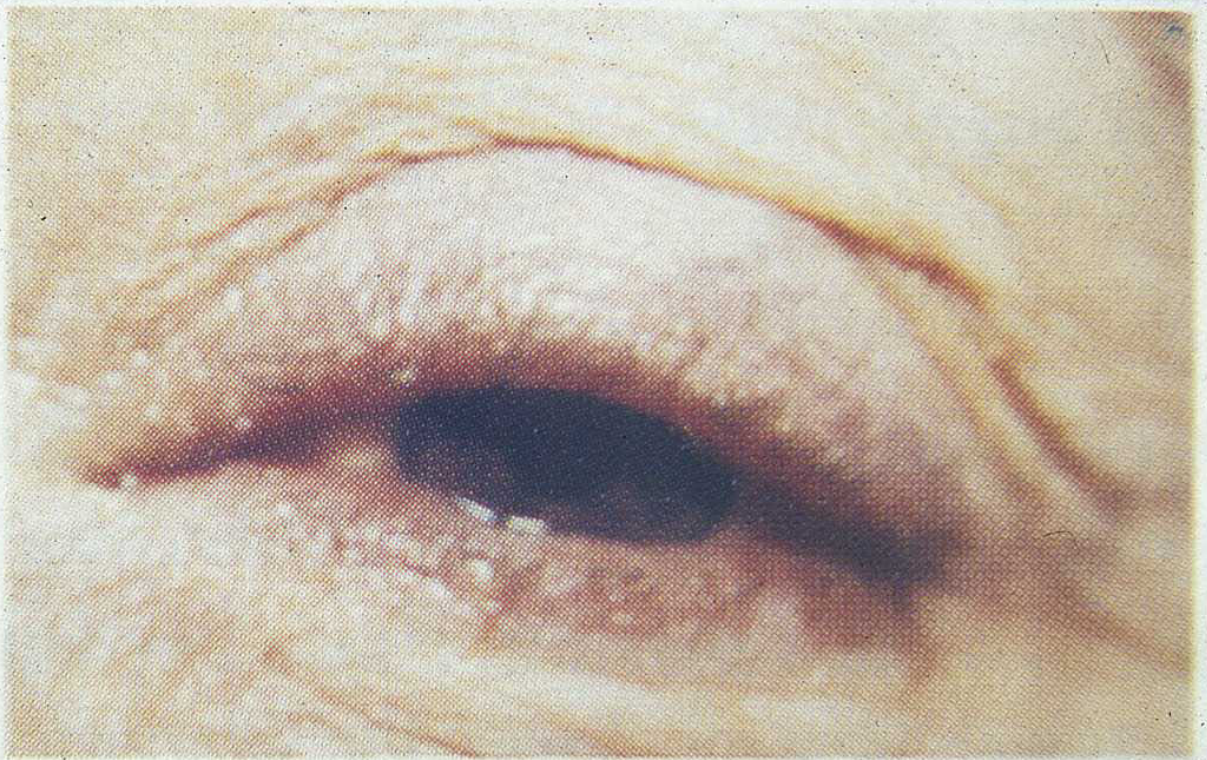

AKUT ve KRONİK BLEFARİTLERİN GENEL BULGULARI.

- 1. Kızarıklık.**
- 2. Kabuklanma-Kolaret teşkili.**
- 3. Epifora**
- 4. Kirpik Kaybı-Madarosis.**
- 5. Meibomian salgısının koyulaşması.**
- 6. Kapak kenarları ülserleri, vesikülleri.**
- 7. Ekzamatöz reaksiyon.**

AKUT ve KRONİK BLEFARİTLERİN GENEL ETİOLOJİSİ.

I - KAPAK ÖN KENARI

- 1. Sebore**
- 2. Stafilokoklar**

II - KAPAK ARKA KENARI

- 1. Meibomian Gland Bozuklukları**
- 2. Rozasea**

AKUT ve KRONİK BLEFARİTLERİN SPESİFİK ETİOLOJİLERİ.

1. KOMBİNE

"Stafilokok + Sebore + Meibomian - Disfonksiyonu"

2. ANGULAR BLEFARİT

"Morexalla Lacunata + Stafilokok."

3. MANTAR ENFEKSİYONLARI.

"Candida"

4. PARAZİTLER.

5. VİRÜSLER.

"Molluscum - Verruca - Herpes Simplex"

6. TÜMÖRLER

**"Meibomian Gland Karsinomu - Kapak Metastazları -
Kapak Kenarı Bazal Hücreli Karsinomu"**

I - BAKTERİYEL KÖKENLİ OLANLAR

1- Stafilokoksik infeksiyonlar

- İmpetigo
- Sykosis
- Granuloma pyogenikum

2- Streptokoksik İnfeksiyonlar

- İmpetigo
- Erizipel

3- Şarbon (Bacillus Anthracis)

4- Tüberküloz

- Lupus vulgaris
- Tüberküloz ülserleri
- Miliar lupus

5- Hansen Basili

- Lepra

6- Spiroketal infeksiyonlar

- Sifiliz (özellikle II. devir)



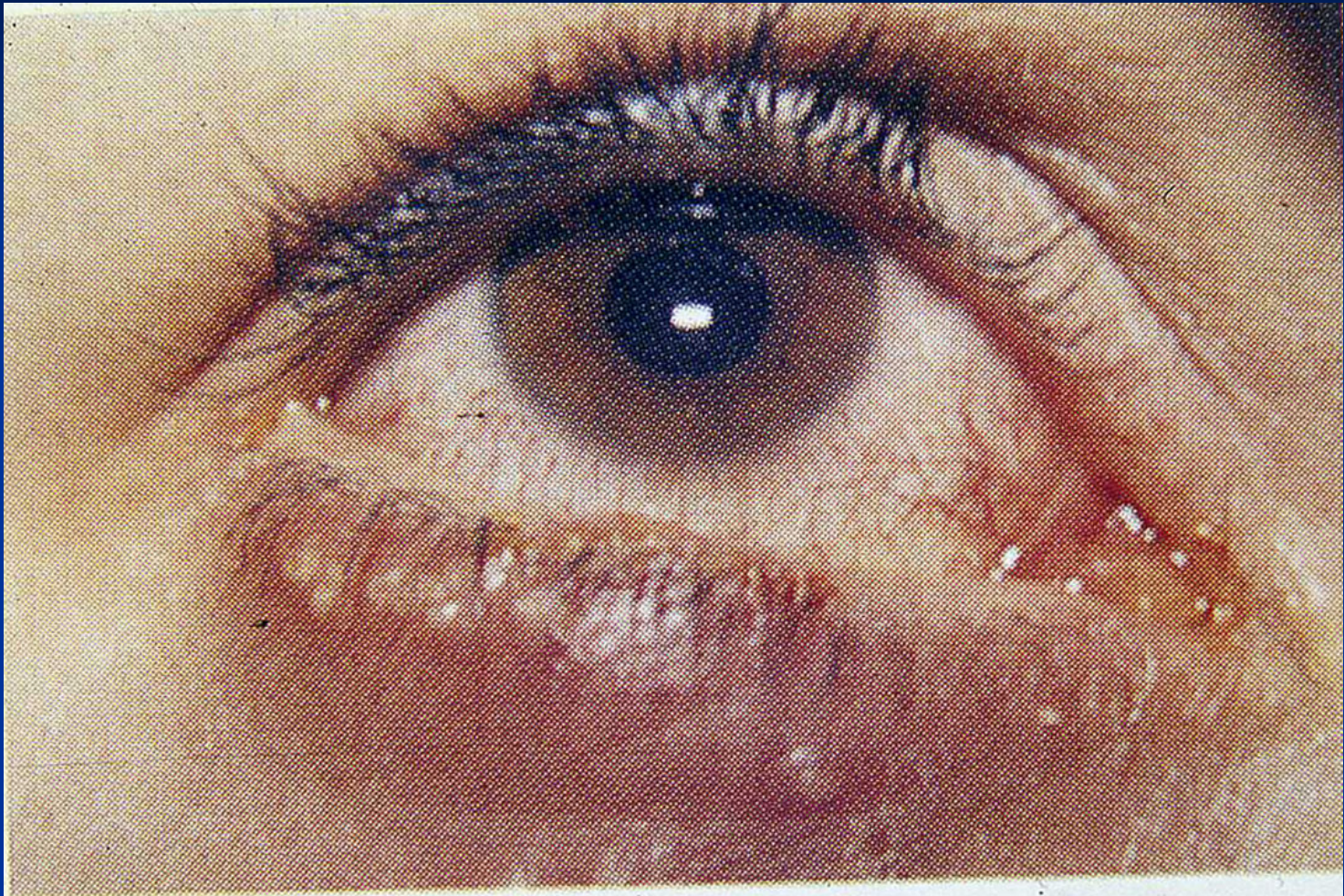

Konjonktivitle birlikte *Herpes simplex*



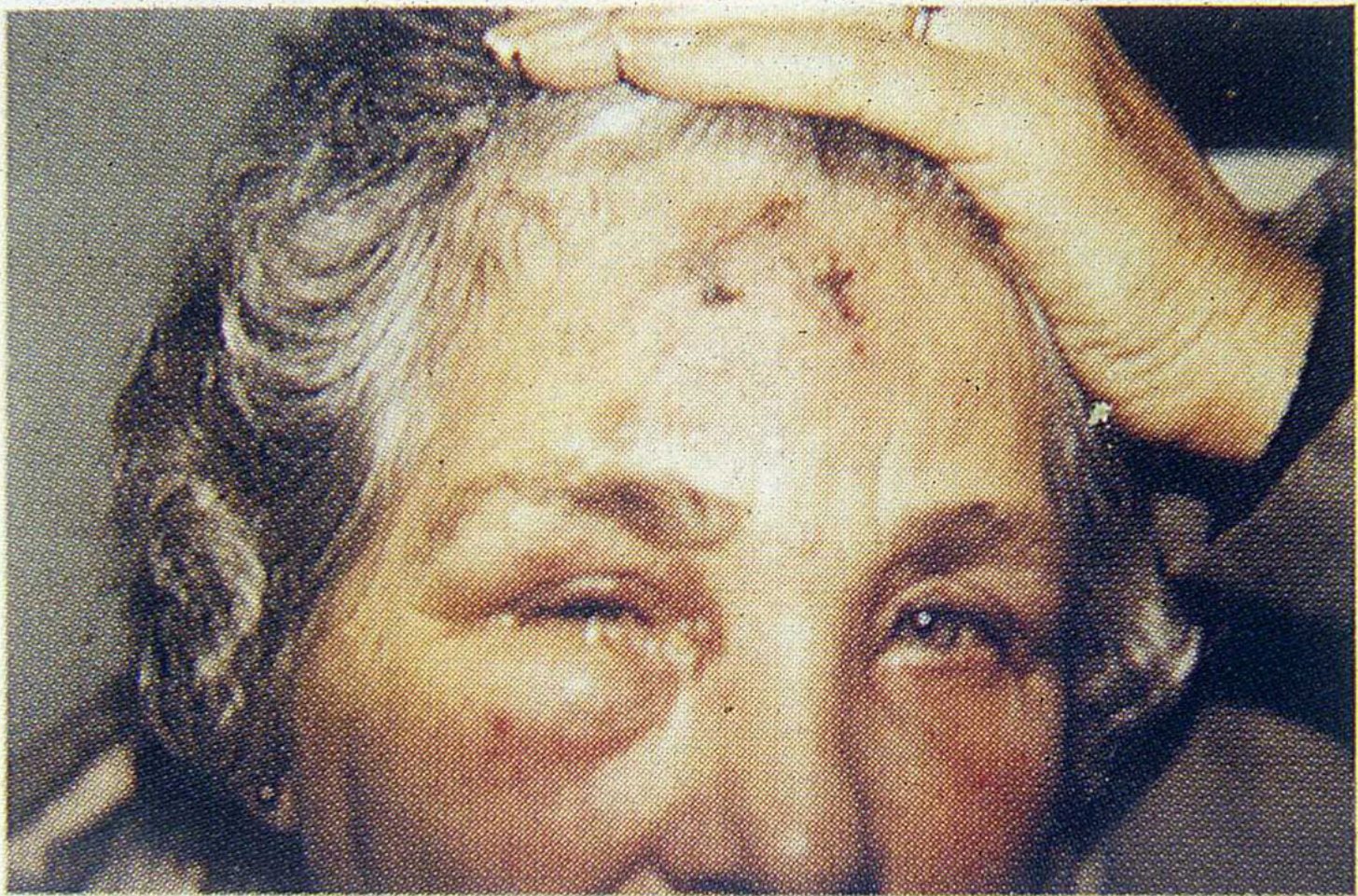

Şişmiş göz kapakları ile *Herpes zoster ophthalmicus*

KRONİK BLEFARİTLERDE ATİPİK KLİNİK TABLOLAR.

- **ATOPIK DERMATİT (Eksamatöz Blefarit).**
- **PSORİASİS (Psoriatik Blefarit).**
- **ANGULAR BLEFARİT.**

- **S. Aereus**
- **Moraxella.**
- **H. Simplex**

-PARASİTİK

- **Demodex Folliculorum.**
- **Phtirus Pubis.**

- VİRAL

- **Herpes Simplex.**
- **Herpes Zoster.**
- **Pox.**
- **Verrucae.**
- **Molluscum.**

AKUT ve KRONİK BLEFARİTLERLE BİRLİKTE GÖRÜLEN ANOMALİLER.

- 1. Kapak Deformiteleri.**
- 2. Şalazyon ve Arpacıklar.**
- 3. Mükokutanöz Bozukluklar.**
- 4. Keratitis Sikka.**
- 5. Allerji.**

Şalazyon ve alt
göz kapağında,
onunla ilgili
enflamasyon

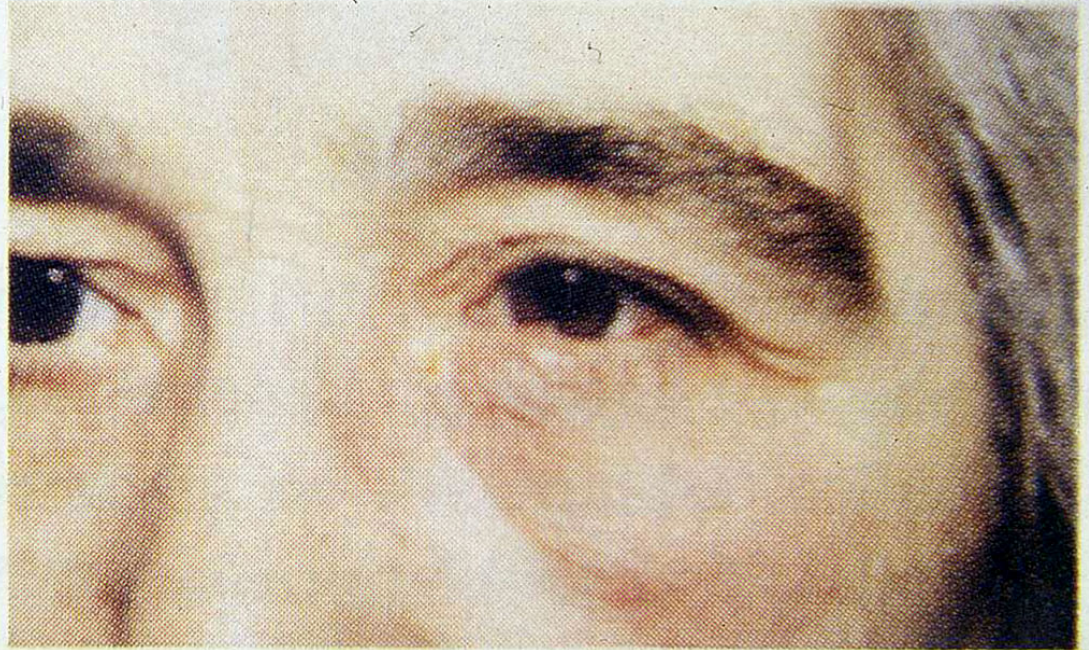

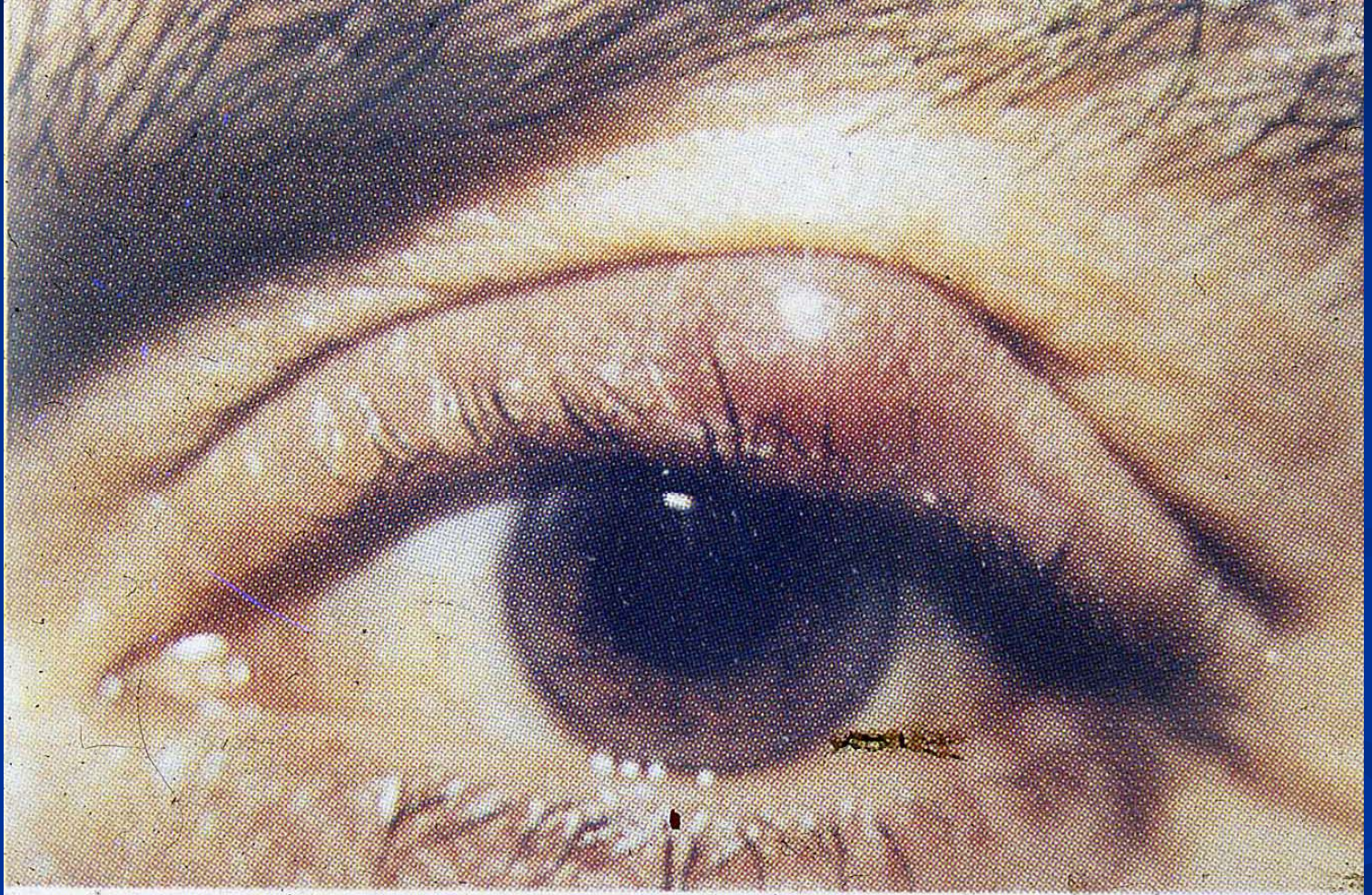

Şalazyon



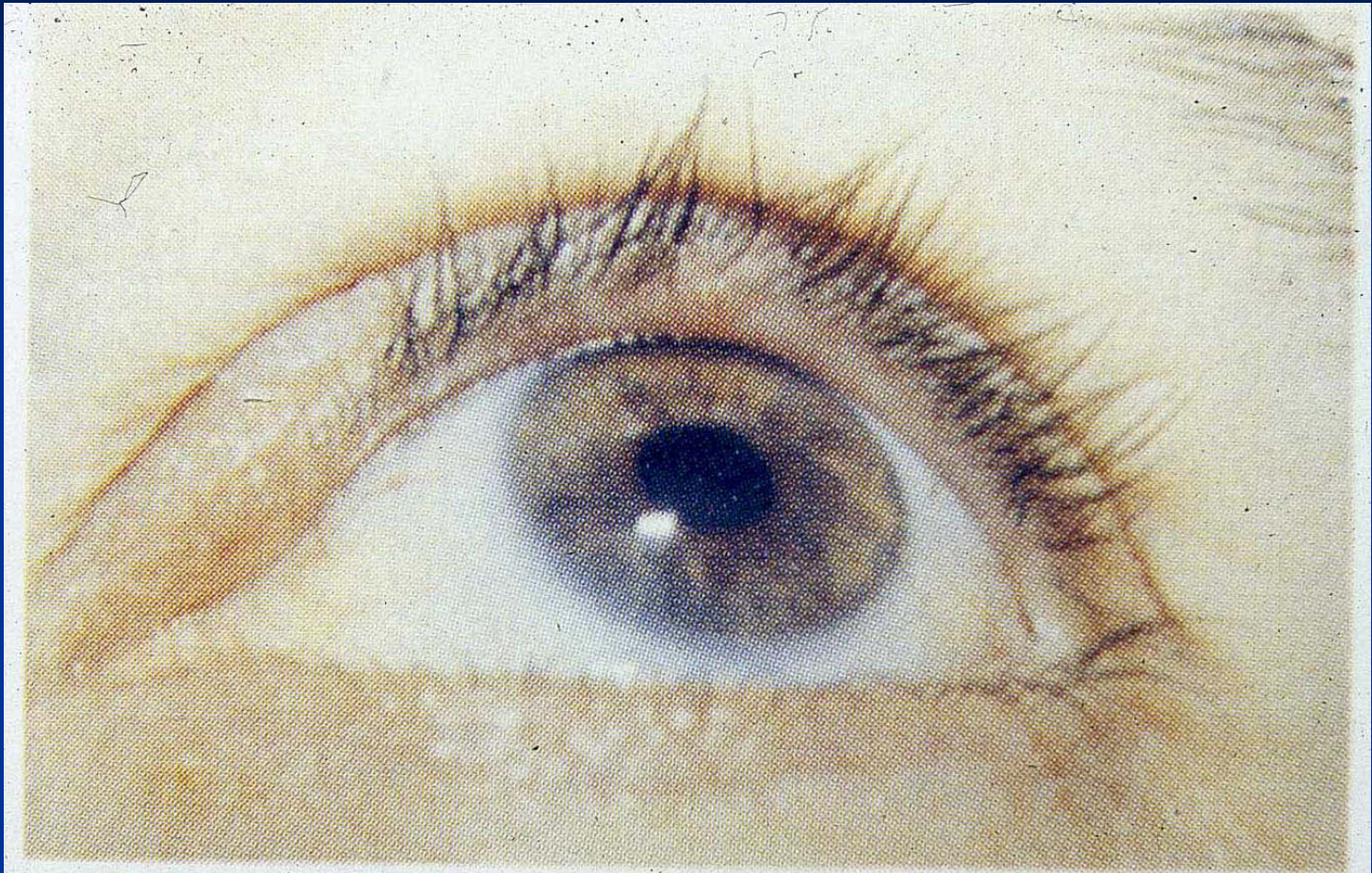

Arpacık



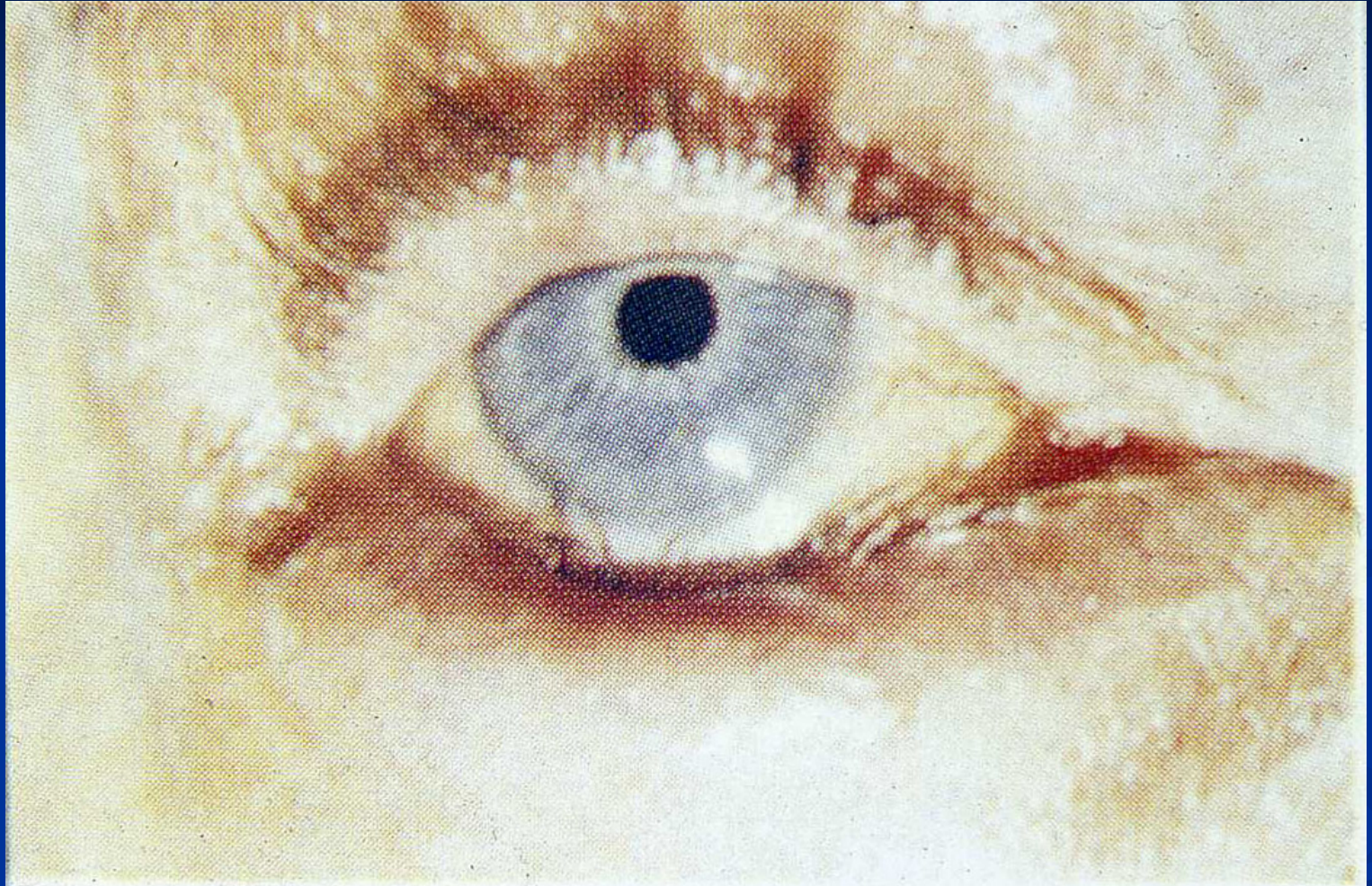

Entropiyon



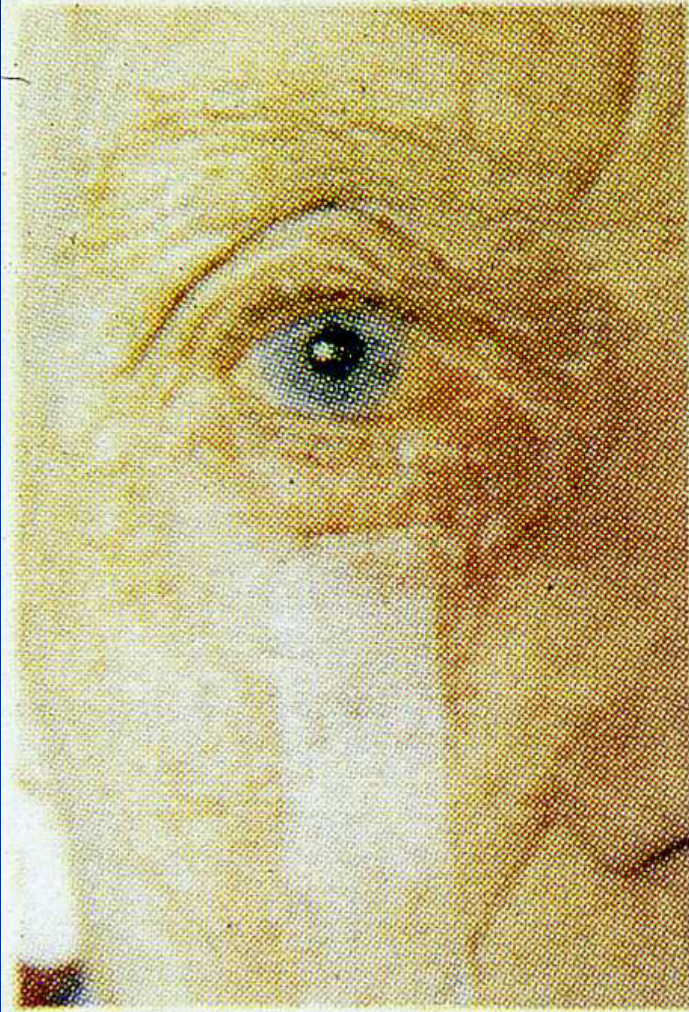

Entropiyonun geçici
tedavisi



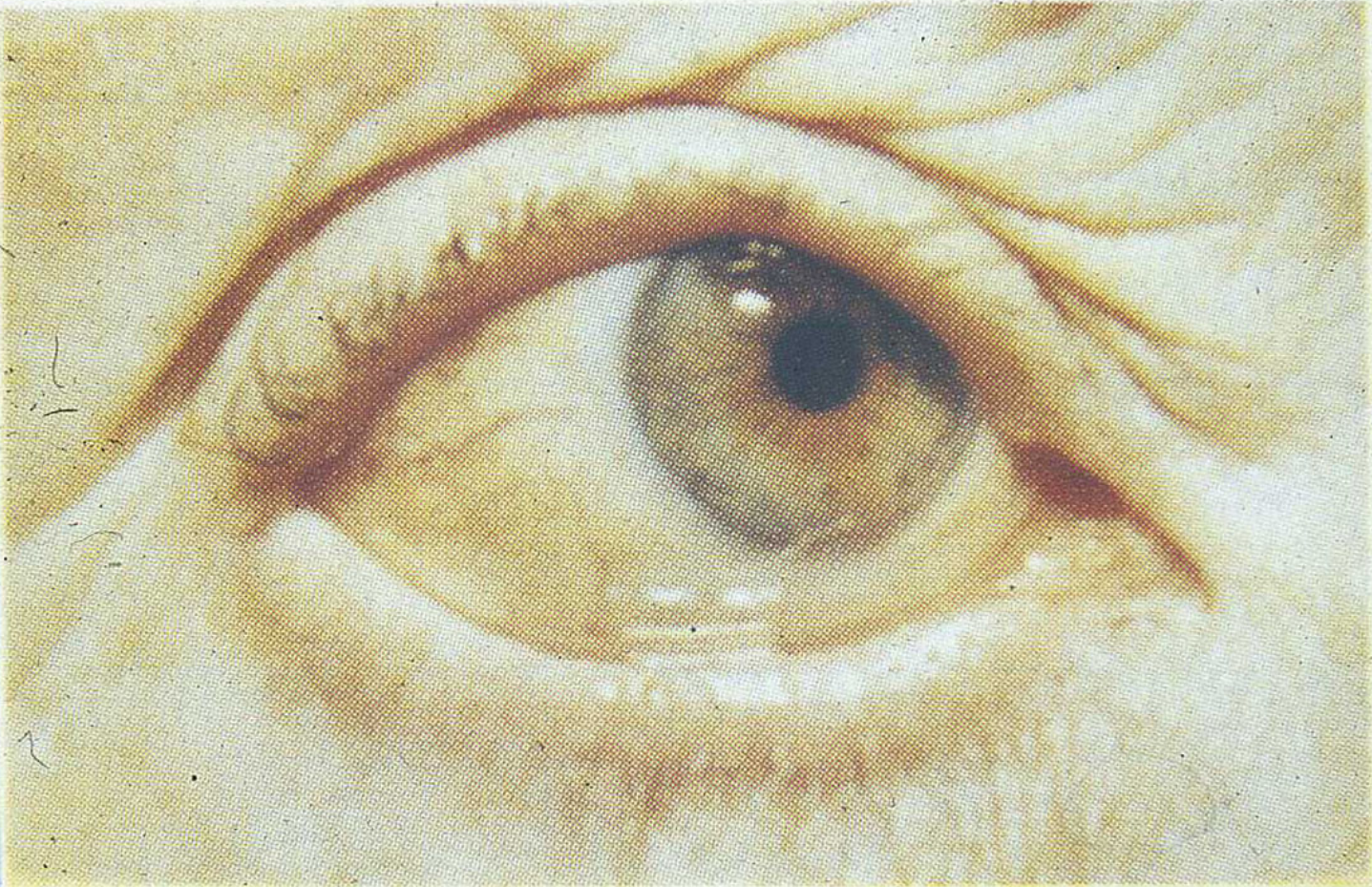

Epifora ile birlikte ektropiyon



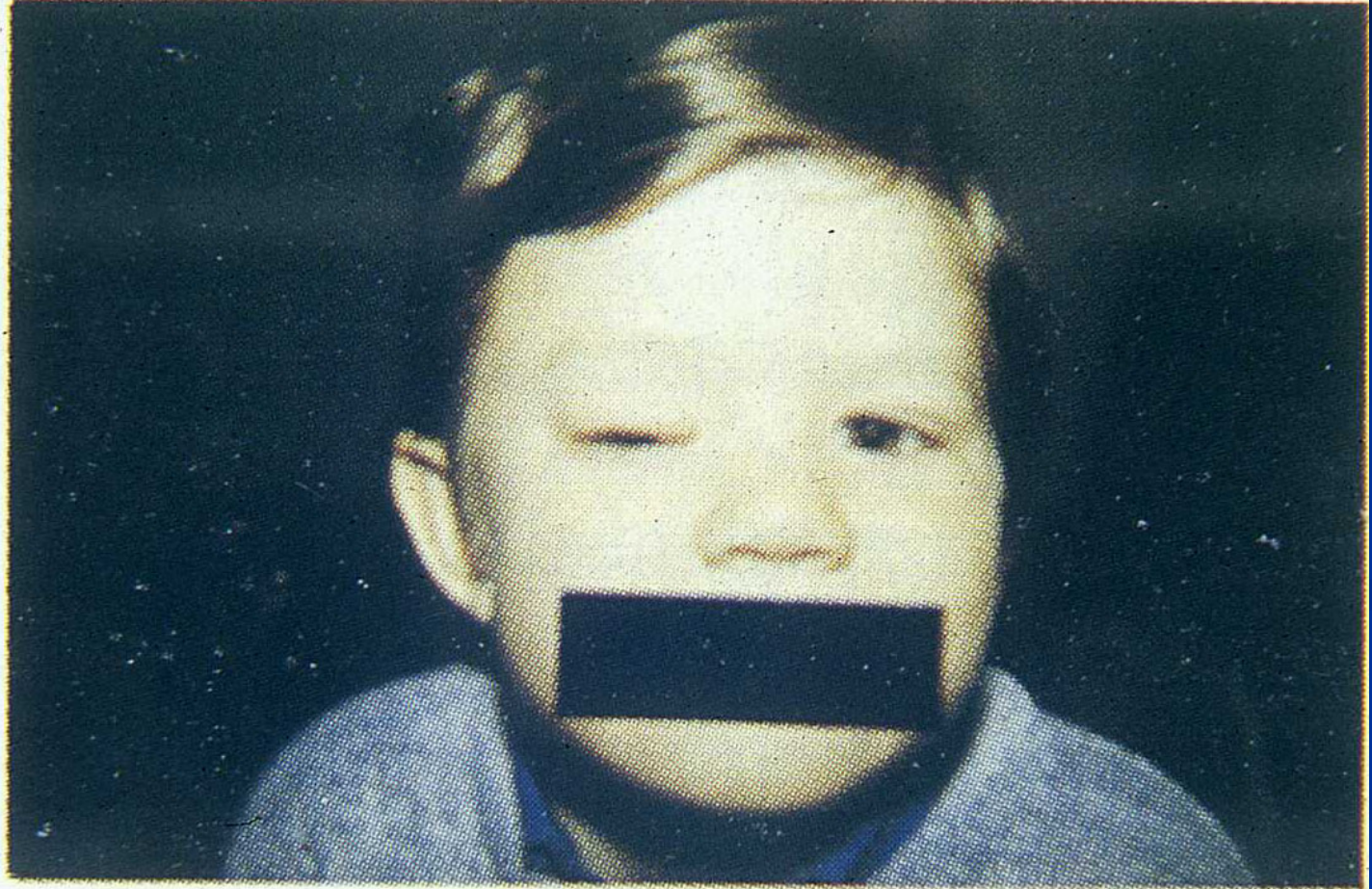

Kapak hemanjiyomunun neden olduđu pto-
sis: çocukta mutlaka araştırınız.





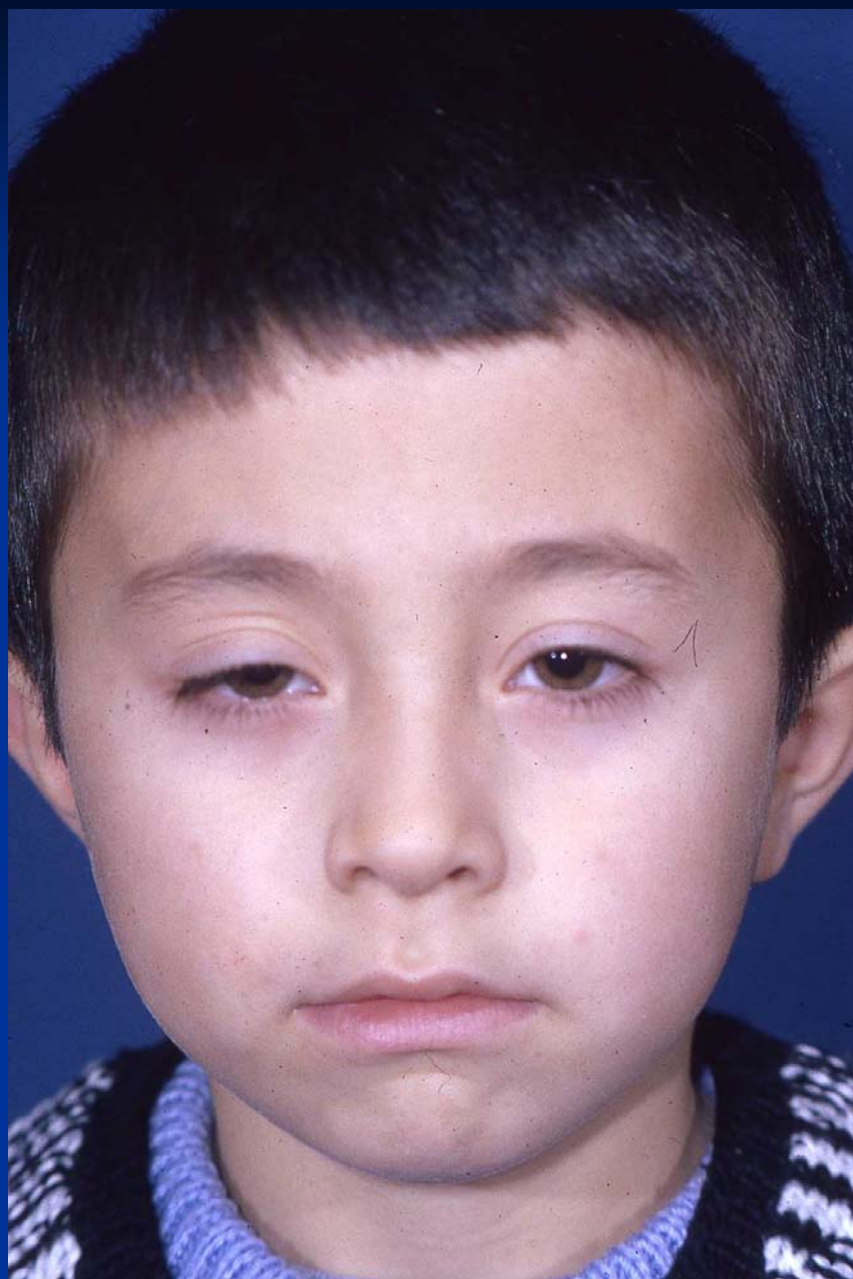

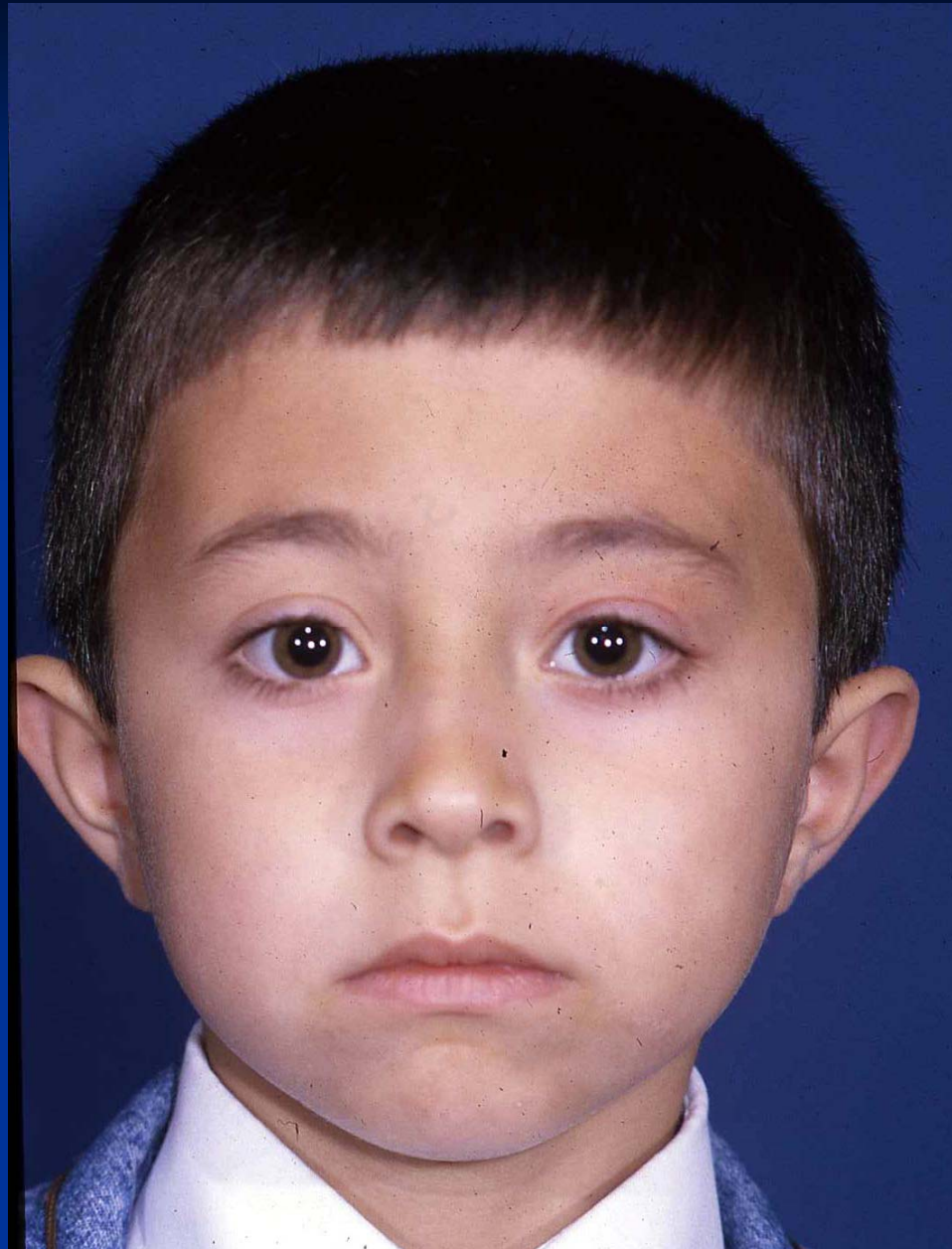

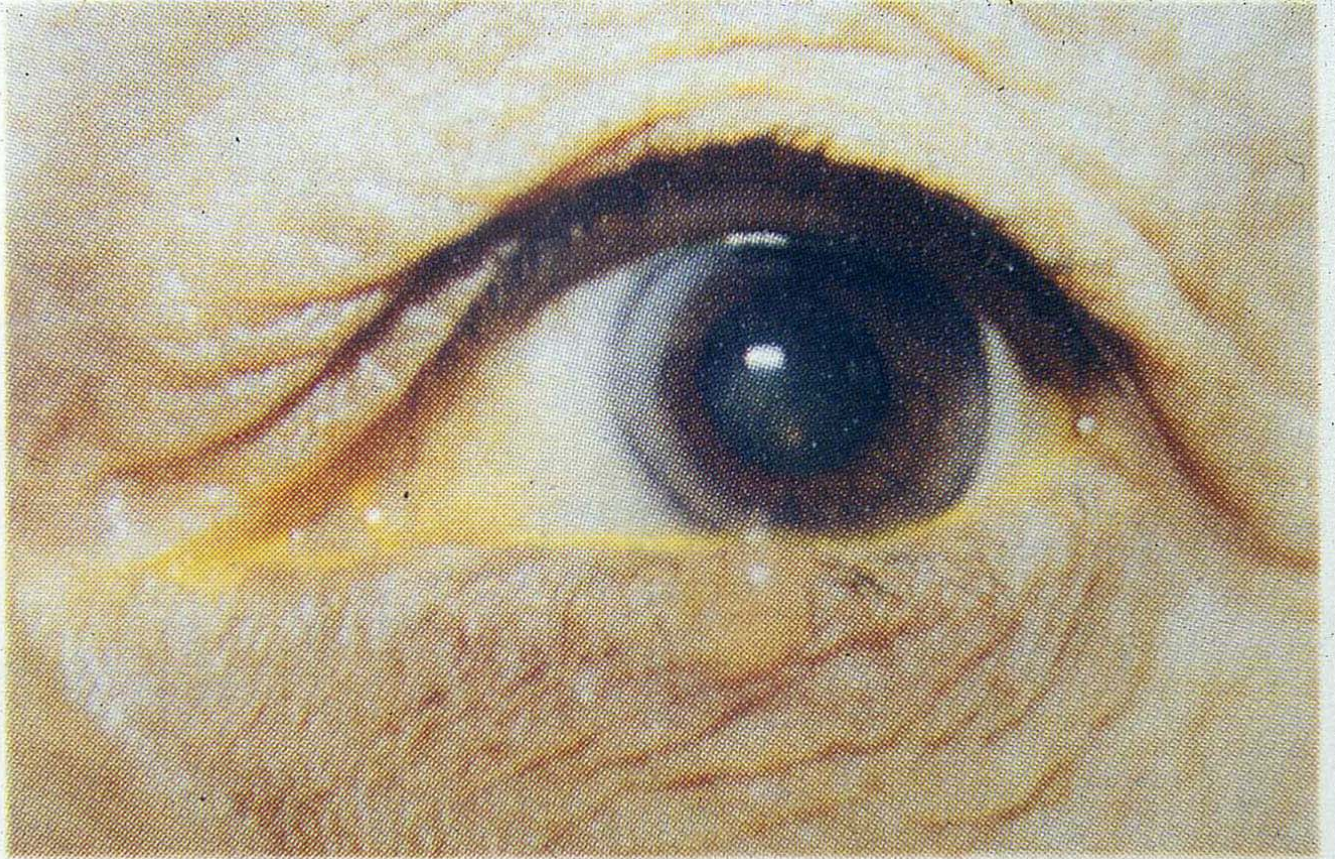

Ter bezlerinin kisti (Moll kisti)

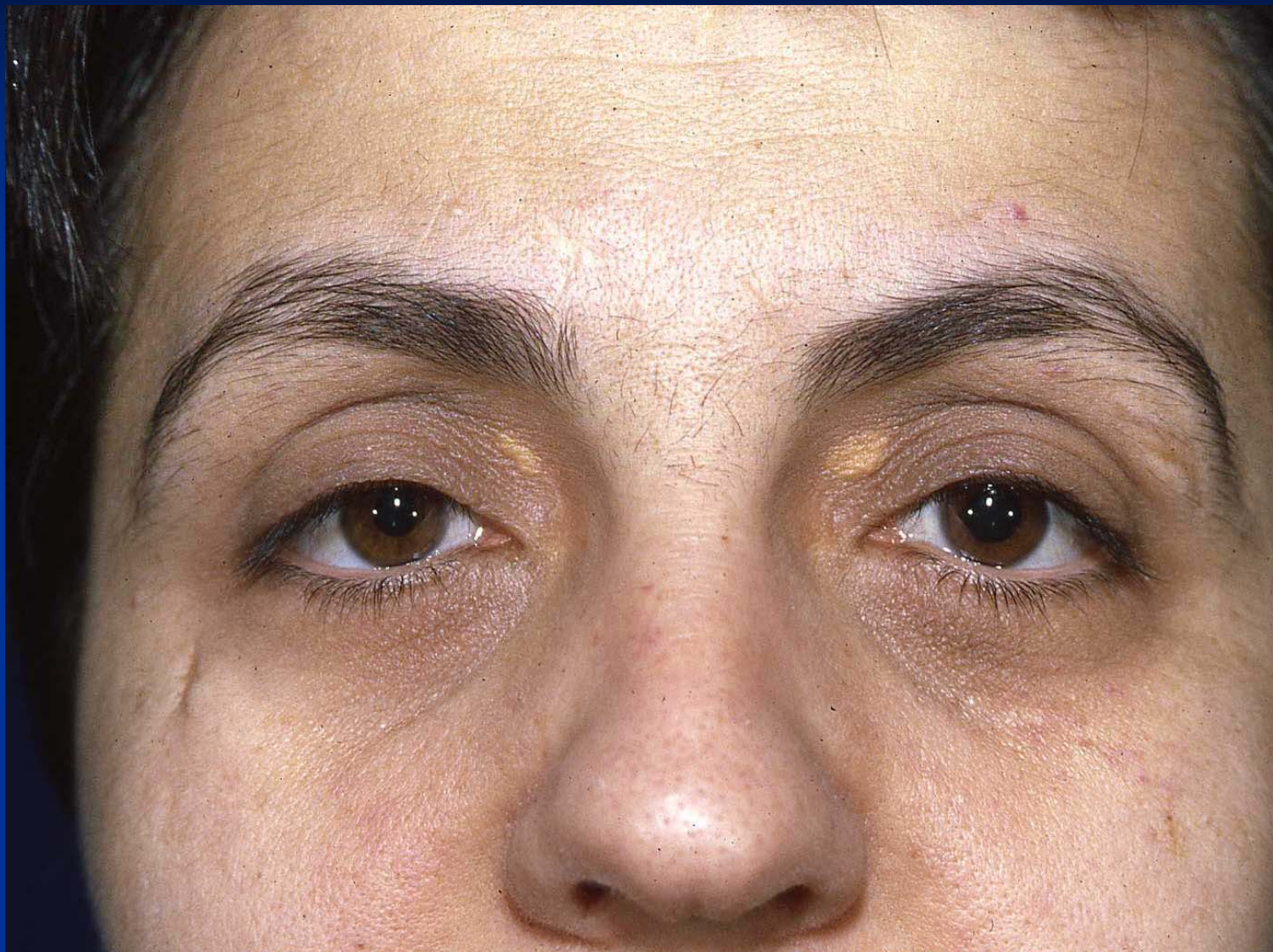

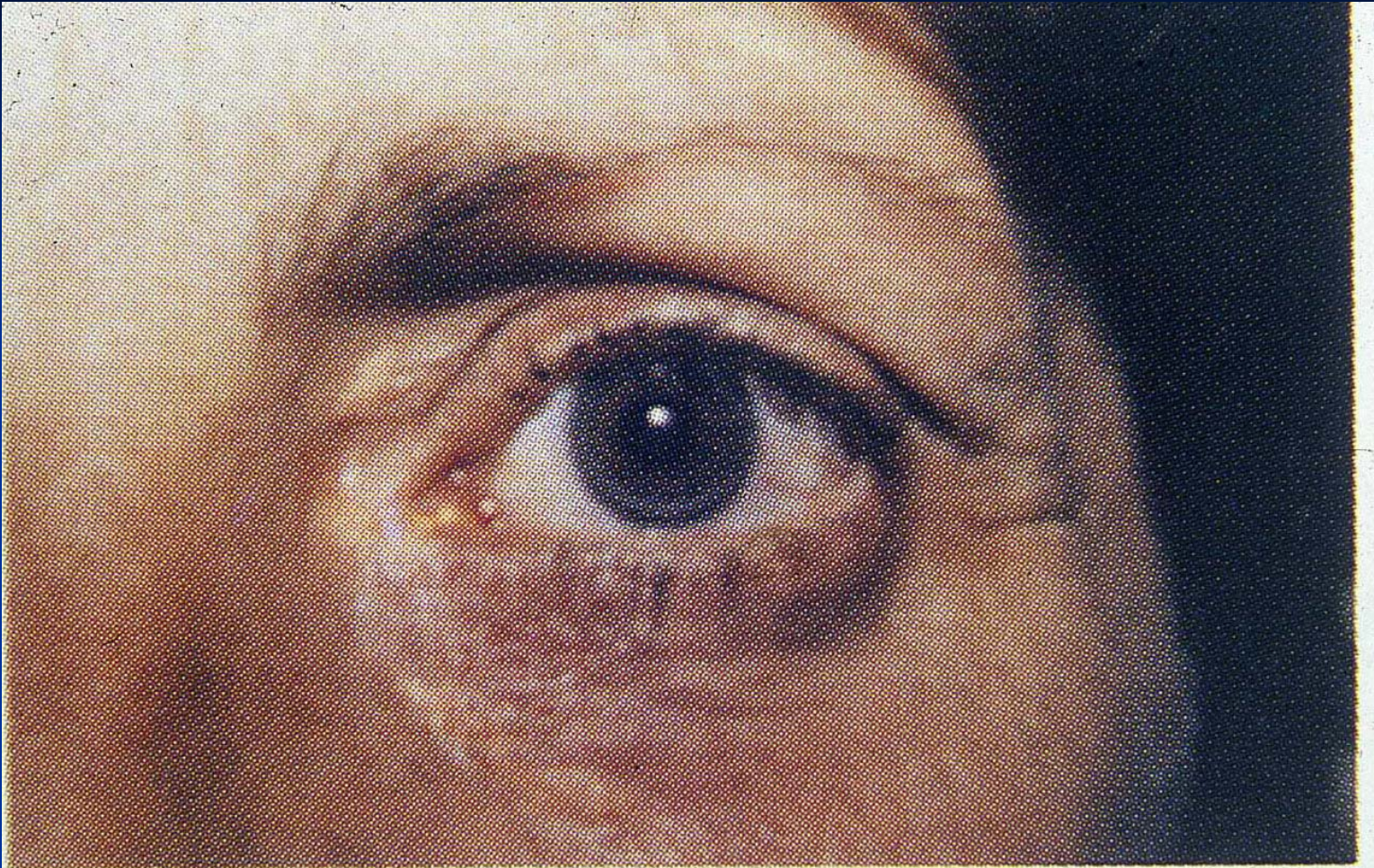

Genç bir hastada ksantelezma ve korneal arkus



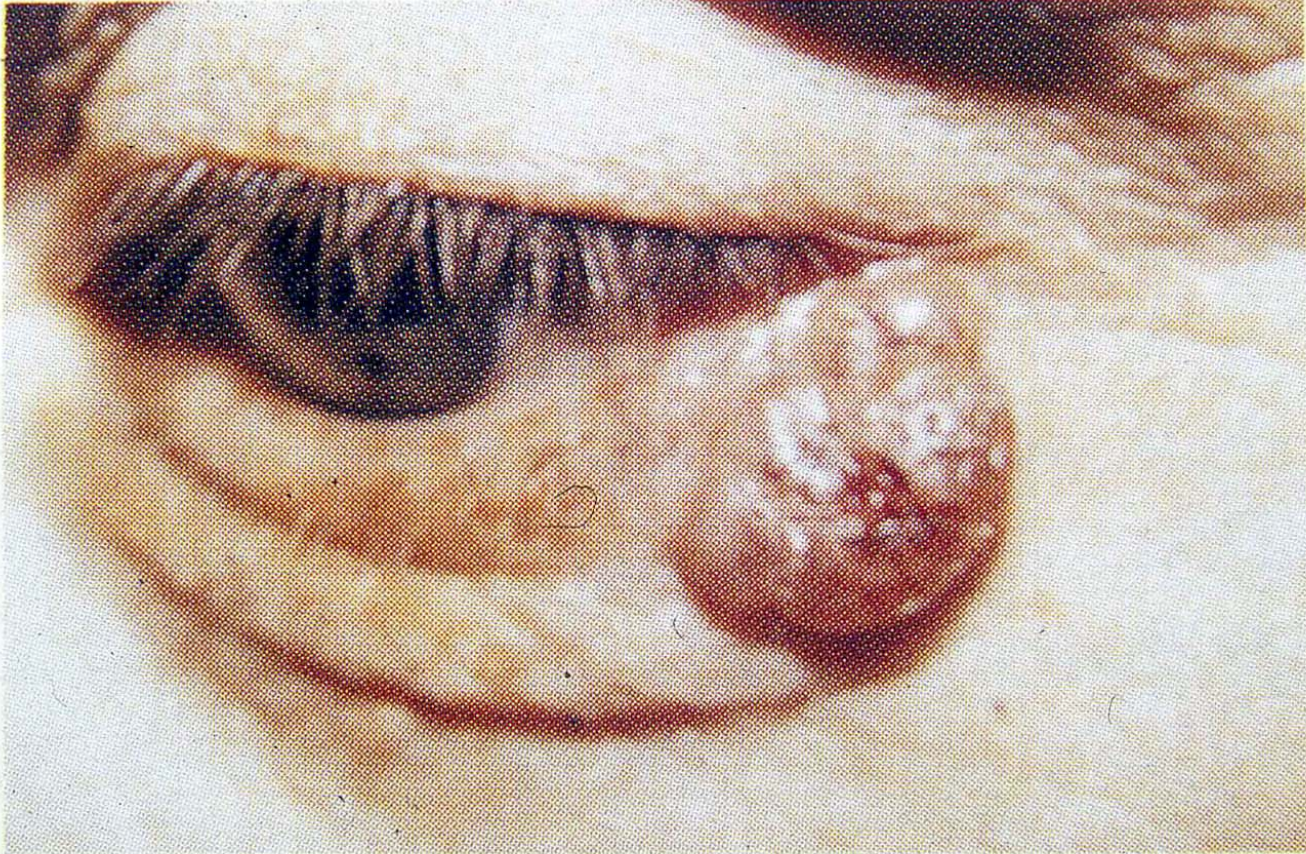

Bazal hücreli karsinom



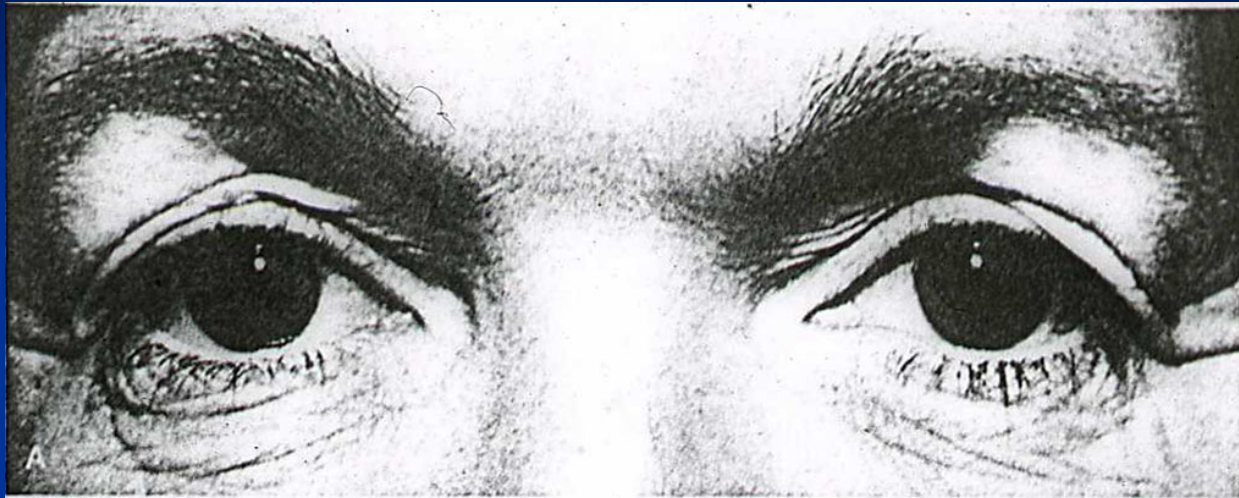

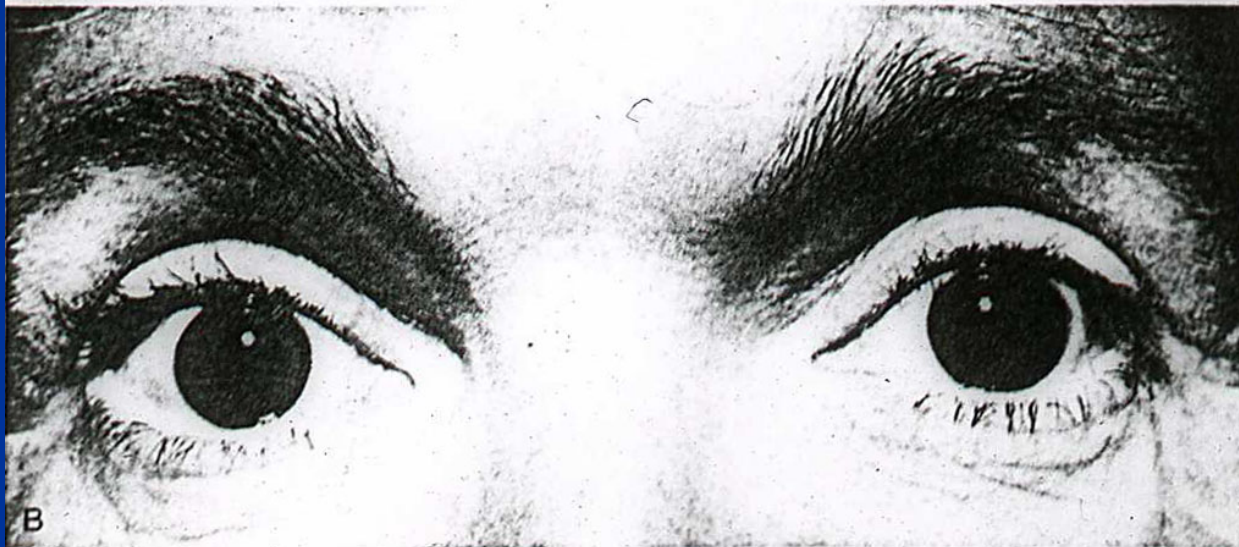

Blefarit

